

Allegato 1



Istituto
di Ricovero
e Cura
a Carattere
Scientifico

HEALTH
AND SCIENCE
ON AGING

I.N.R.C.A.

PROVA 1

ECG FIBRILLAZIONE ATRIALE: APPROCCIO DIAGNOSTICO E
TERAPIA IN CASO DI FORMA PARASSISTICA - Lettura di
elettrocardiogramma e commento sintetico

Handwritten signature in blue ink, consisting of a stylized 'A' followed by a large 'M' and a circular flourish, with the initials 'Sh' written below.

[Redacted]

ID:

2-Apr-2021

8:13:09

U.O. CARDIOLOGIA - Osp. S. Maria

Frequenza 92 bpm
Intervallo PR * ms
Durata QRS 90 ms
QT/QTc 382/472 ms
Assi P-R-T * 14 -45

Fibrillazione atriale
ECG anormale

[Handwritten signatures and initials in blue ink]

Non confermato





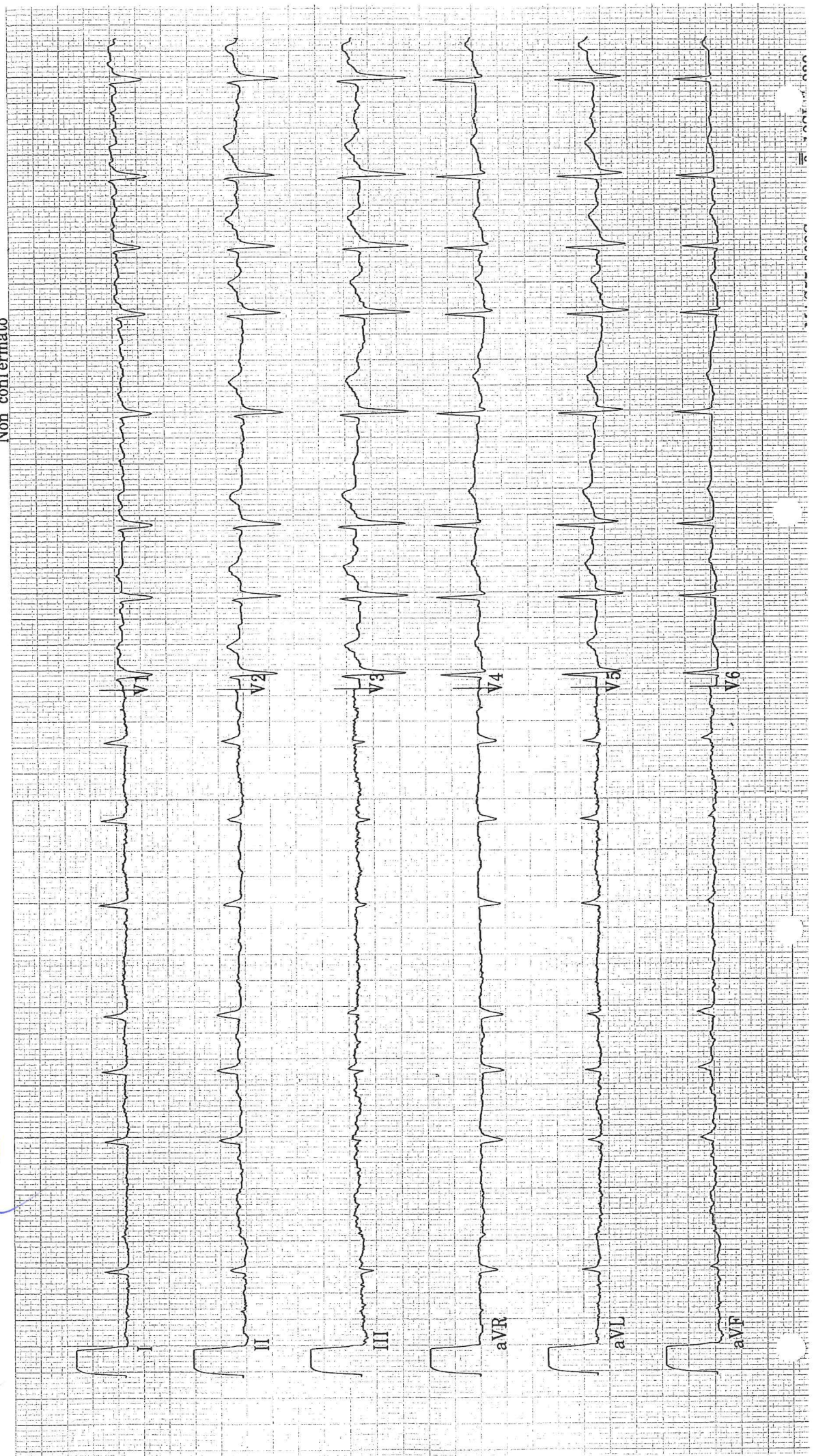

Istituto
di Ricovero
e Cura
a Carattere
Scientifico

HEALTH
AND SCIENCE
ON AGING

I.N.R.C.A.

PROVA 2

ECG SCA-STEMI: APPROCCIO DIAGNOSTICO E TERAPEUTICO –
Lettura di elettrocardiogramma e commento sintetico

[Handwritten signature]
[Handwritten signature]
[Handwritten signature]

scita:

anni

anni

cm

kg

mmHg

Stanza

1. apr 2021

Farmaci 1:

Farmaci 2:

25 mm/s Filtro 35 Hz H 50 D

DURANTE DOLORE



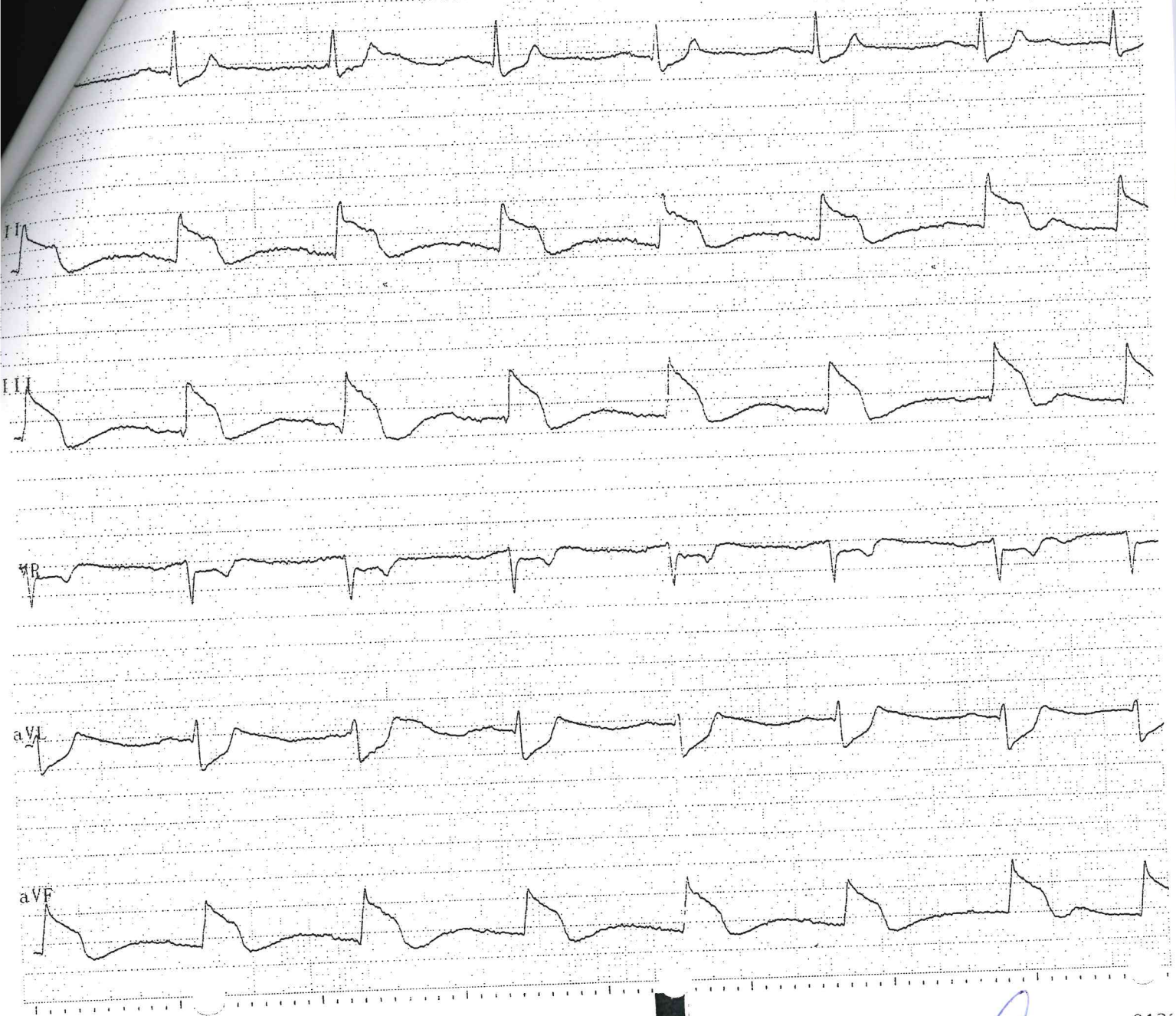

sp
Mh
Ø

PROVA 3

BLOCCO ATRIO VENTRICOLARE TOTALE: APPROCCIO
DIAGNOSTICO E TERAPEUTICO - Lettura di
elettrocardiogramma e commento sintetico

h

sh

h

h

30/03/2021 08:36:52

Id:

Bugli, Lucio

Sconosciuto --- (-) Sconosciuto

Altezza: --- cm Peso: --- kg Pn: 0/0 mmHg

Med.:

Tecnico:

Note:

HR: 46 bpm

PR: --- ms

QRS: 152 ms

QT/QTcH: 490/466 ms

QTcB: 429 ms

QTcf: 448 ms

R_s-6/S_a: 0.51/0.19 mV

S_{0k}-J_{yon}: 0.10 mV

Assi: ---/83/18 °

REPORT NON CONFERMATO

Procedo - 20

1000

Prova 3

